



تقرير طبي

MEDICAL REPORT

Name	Al Gahtani, Khalid Jafer Mueid	الإسم	خالد جعفر معيض القحطاني
Medical Record #	16691	رقم الملف الطبي	١٦٦٩١
Admission Date	22/05/2024	تاريخ التتويم	١٤٤٥/١١/١٤
Discharge Date	22/05/2024	تاريخ الخروج	١٤٤٥/١١/١٤
Date ER/Outpatient visit	22/05/2024	عيادة خارجية/ طوارئ:	١٤٤٥/١١/١٤
Age 54	Gender M		

Diagnoses (Brief)

التشخيص

51 years old male, known case of polio,
Hypertension, Anterior dislocation of left
temporomandibular joint, left knee of femur
fracture nonunion, statue post right hip
hemiarthroplasty with cerclage wires

يبلغ ن العمر ٥١ و يعاني من

١- شلل الأطفال

٢- ارتفاع ضغط الدم

٣- خلع داخلي بالمفصل الصدغي الفكي

٤- عدم التئام كسر عظمة الفخذ اليسرى

٥- تمت له استبدال مفصل الفخذ اليسرى

٦- مقعد على كرسي متحرك

٧- منتبه واعس مدرك للأشخاص والمكان والزمان

٨- نسبة القوى بالذراعين و الساقين ٥/٥

٩- الاحساس طبيعي بالجانبين

١٠- مدى الحركة طبيعي

Wheelchair bound

On Examination

Alert, conscious , oriented

on wheel chair

Power 0/5 in both upper limbs and lower limbs

Sensation intact bilaterally

Treatment

العلاج

Conservative management

علاج تحفظي

Recommendation

التوصية

Need physical assistance at home to help him
doing his usually daily activity

يحتاج لمساعدة ابنه بالمنزل للقيام بنشاطه و حركته اليومية

Suggested Referral Site(Reasons)

المكان المقترح تحويل المريض إليه/السبب

Comments

الملاحظات

Date

22/05/2024

١٤٤٥/١١/١٤

التاريخ



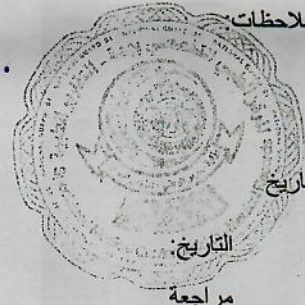

التاريخ:

مراجعة